

# Scanner

# Vétocéane

1 minute pour 1 cas

Vétocéane



n°10

Bouledogue Français de 9 ans référé pour exploration scanner d'un syndrome de Cushing (sur arguments cliniques et test ACTH).



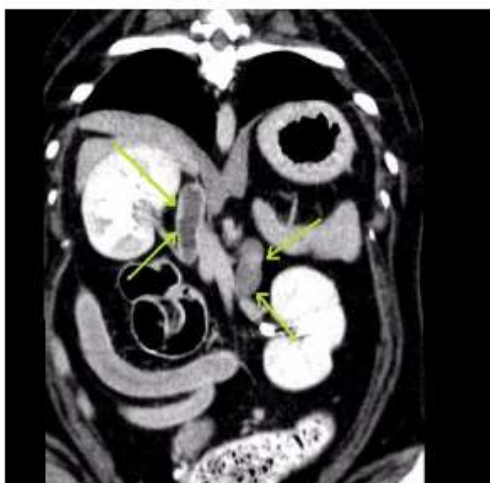

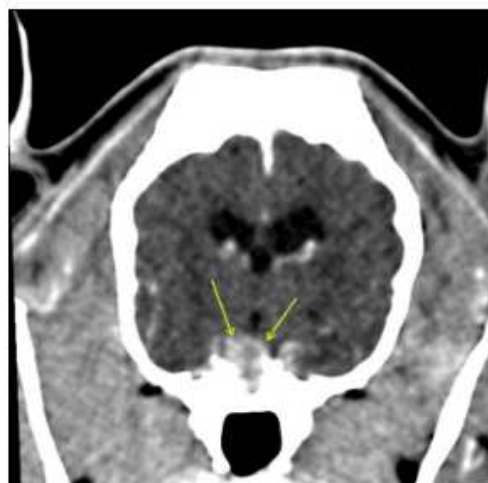

Les images présentées ci-dessus sont obtenues après injection IV de produit de contraste.

On note la présence d'une **hypertrophie surrénalienne bilatérale et symétrique** (1,2 cm d'épaisseur) associée à une **hypertrophie hypophysaire** importante (1cm de haut depuis le fond de la selle turcique), avec prise de contraste importante. Absence d'effet de masse sur les structures adjacentes.

Il s'agit d'un **macro-adénome hypophysaire** (1 cm de hauteur) sans effet de masse sur les structures adjacentes périphériques ce jour.

**Le scanner permet de caractériser l'origine centrale du syndrome de Cushing et de préciser la nature de l'adénome (micro ou macro-adénome). Ces informations conditionnent le pronostic et le traitement à mettre en place.**

>>> [Formulaire en ligne : nous référer un cas](#) <<<



Vétocéane

Clinique  
Vétérinaire



[www.vetocane.fr](http://www.vetocane.fr)

9 Allée Alphonse Filion - 44120 Vertou - Tel : 02 40 05 12 13 - Urgences 24/24h 7/7j